83

Hanche Profil

R



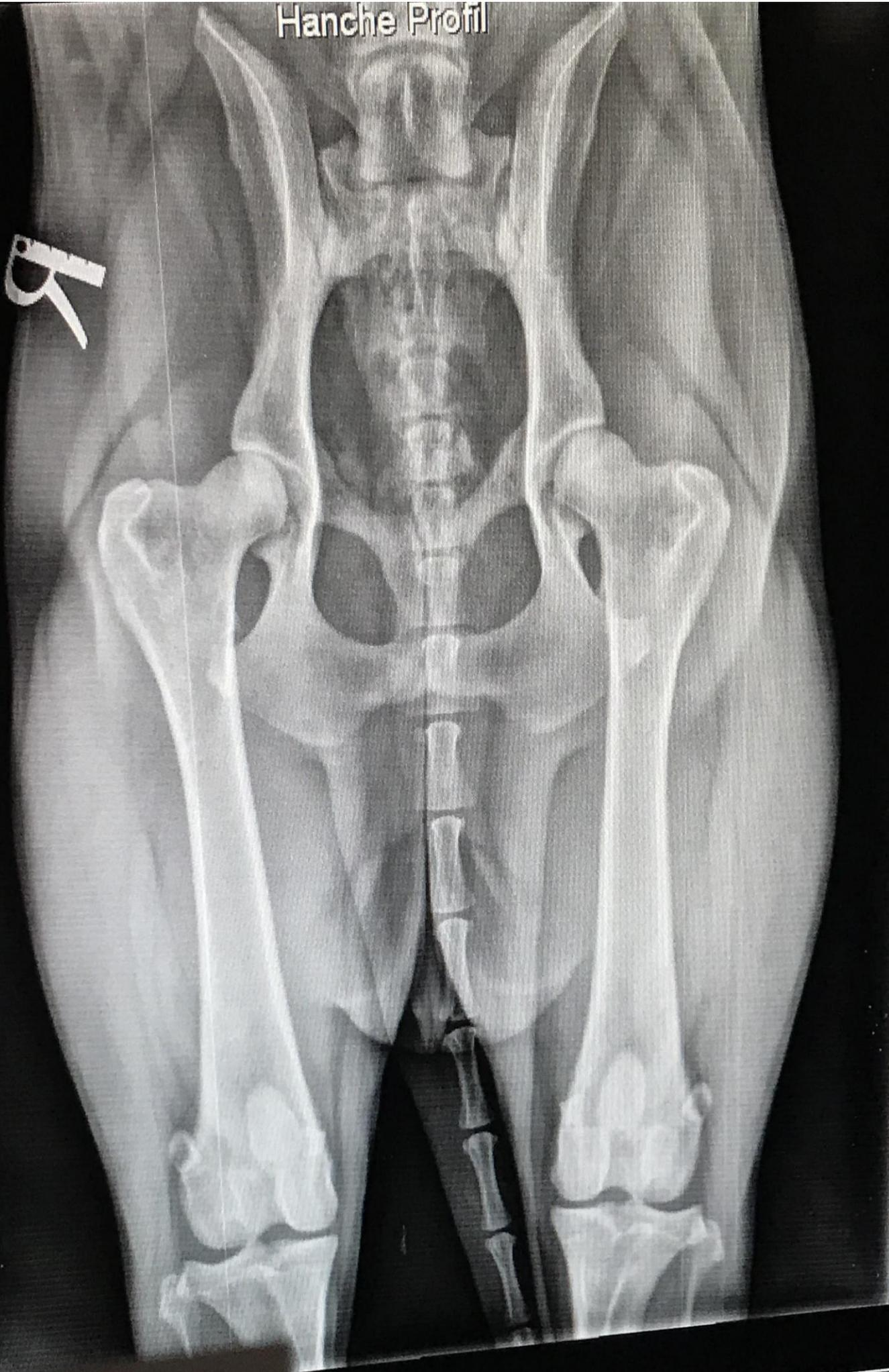

DEPISTAGE RADIOGRAPHIQUE DE LA DYSPLASIE DU COUDE

NOM : RADIANT NOVA	N° de Tatouage :
RACE : Aktdeutscher Schäferhund	N° L.O.F. : IHR 2200437
SEXE : F	N° de Puce : 967 00 010 244 783
Date de naissance : 24/04/2020	Poids :
Vétérinaire : Dr. SNAPS (Belg)	N° d'Ordre :
Date de prise du cliché : 2/06/2021	
Attestation Vétérinaire certifiant la conformité de l'identification : OUI - NON	

Identification infalsifiable du cliché : OUI - NON	Identification complète du cliché : OUI - NON
Radiographie latéralisée : OUI - NON	
Positionnement profil D flexion : +	Positionnement profil G flexion : +
Positionnement profil D ext : +	Positionnement profil G ext : +
Positionnement ¾ face rot int D : +	Positionnement ¾ face rot int G : +

LECTURE DU CLICHE

<i>ANOMALIES ANATOMIQUES RADIOLOGIQUEMENT VISIBLES SUR LES CLICHES EXAMINES</i>	D	G	<i>MANIFESTATIONS ARTHROSIQUES</i>	D	G
Non-union du processus anconé	—	—	Ostéophytes visibles aux marges articulaires	—	—
Fragmentation du processus coronoïde*	—	—	Ostéophytes < 2mm		
Incongruence articulaire	—	—	2mm < Ostéophytes < 5mm		
Ostéochondrite disséquante du condyle huméral	—	—	5mm < Ostéophytes		
			Ostéophytes/ profil latéraux de l'articulation	—	—
			Densification de la POSC de l'incisure sigmoïde ulnaire	—	—

** cette lésion n'est pas systématiquement décelable sur les incidences classiquement préconisées pour le dépistage de la dysplasie du coude*

Qualification internationale (coude le plus mal noté)

ED0	SL	ED1	ED2	ED3
------------	-----------	------------	------------	------------

RESULTAT DE L'EXAMEN

- ED0 = Absence de dysplasie du coude radiologiquement visible
- SL = Stade limite
- ED1 = Dysplasie légère
- ED2 = Dysplasie moyenne
- ED3 = Dysplasie sévère

D	G
+	+

Charbonnières les Bains, le 15/07/2024

*Professeur Jean-Pierre GENEVOIS
Ordre National des Vétérinaires N°2378*

DEPISTAGE RADIOGRAPHIQUE DE LA DYSPLASIE COXO-FEMORALE

NOM : RADIANT NOVA N° de Tatouage: _____
 RACE : Akt deutsche Schafherd N° L.O.F. : IHR 2200437
 SEXE : f N° de Puce: 967 000 010 274783
 Date de naissance : 24/04/2020 Poids _____
 Vétérinaire : Dr. SNAPS (Belg) N° d'Ordre : _____ Date de prise du cliché : 2/06/2021
 Attestation Vétérinaire certifiant la conformité de l'identification : OUI - ~~NON~~

Identification infalsifiable du cliché : OUI - ~~NON~~ Identification complète du cliché : OUI - ~~NON~~
 Radiographie latéralisée : OUI - ~~NON~~ Conditions de réalisation du cliché : AG(S)V NP
 Extension et symétrie du bassin : + Parallélisme entre fémurs et fémurs - rachis : +
 Rotules visibles : OUI - ~~NON~~ Rotules en position médiane : +

LECTURE DU CLICHE

	D	G		D	G
RAPPORTS ARTICULAIRES			TETE ET COL FEMORAUX		
Coaptation parfaite			Forme et volume normaux	<u>+</u>	<u>+</u>
Coaptation acceptable	<u>+</u>	<u>+</u>	Microcéphalie		
Coaptation imparfaite.....			Ostéophytose céphalique		
Pincement de l'interligne			Ostéophytose du col fémoral		
Sub-luxation					
Luxation					
ACETABULUM			ANGLE DE NORBERG-OLSSON		
Normal	<u>+</u>	<u>+</u>	Angle supérieur ou égal à 105°		
Manque de profondeur			Angle compris entre 100° et 105°	<u>+</u>	<u>+</u>
Evasé			Angle inférieur à 100°		
Aplati			Angle inférieur à 90°		
Comblé					
Rebord acétabulaire cranial enserrant			Couverture acétabulaire craniale correcte	<u>+</u>	<u>+</u>
Rebord acétabulaire cranial ouvert	<u>+</u>	<u>+</u>	Couverture acétabulaire craniale insuffisante		
Ostéophytose du rebord acétabulaire cranial			Couverture acétabulaire dorsale correcte	<u>+</u>	<u>+</u>
Ostéophytose du rebord acétabulaire caudal			Couverture acétabulaire dorsale insuffisante		

RESULTAT DE L'EXAMEN

A = Aucun signe de dysplasie coxo-fémorale
 B = Etat sensiblement normal

D	G
<u>+</u>	<u>+</u>

Qualification internationale (hanche la plus mal cotée)

A
B
C
D
E

Charbonnières les Bains, le 15/07/2021


Professeur Jean-Pierre GENEVOIS
 Ordre National des Vétérinaires N°2378

NB Adresse exclusive pour l'expédition des radiographies relatives aux races concernées :
 Professeur J.P Genevois - BP 88 - 69751 CHARBONNIERES LES BAINS CEDEX

Joindre obligatoirement une enveloppe neuve (identique à celle utilisée pour l'expédition) correctement affranchie et portant l'adresse de retour